La cabeza (del griego *cefalé*-cabeza-) se divide en dos partes: el craneo y la cara; el craneo en forma de una caja osea, contiene en su interior el encefalo; la cara aloja la mayor parte de los organos de los sentidos, asi como los organos de la masticación.



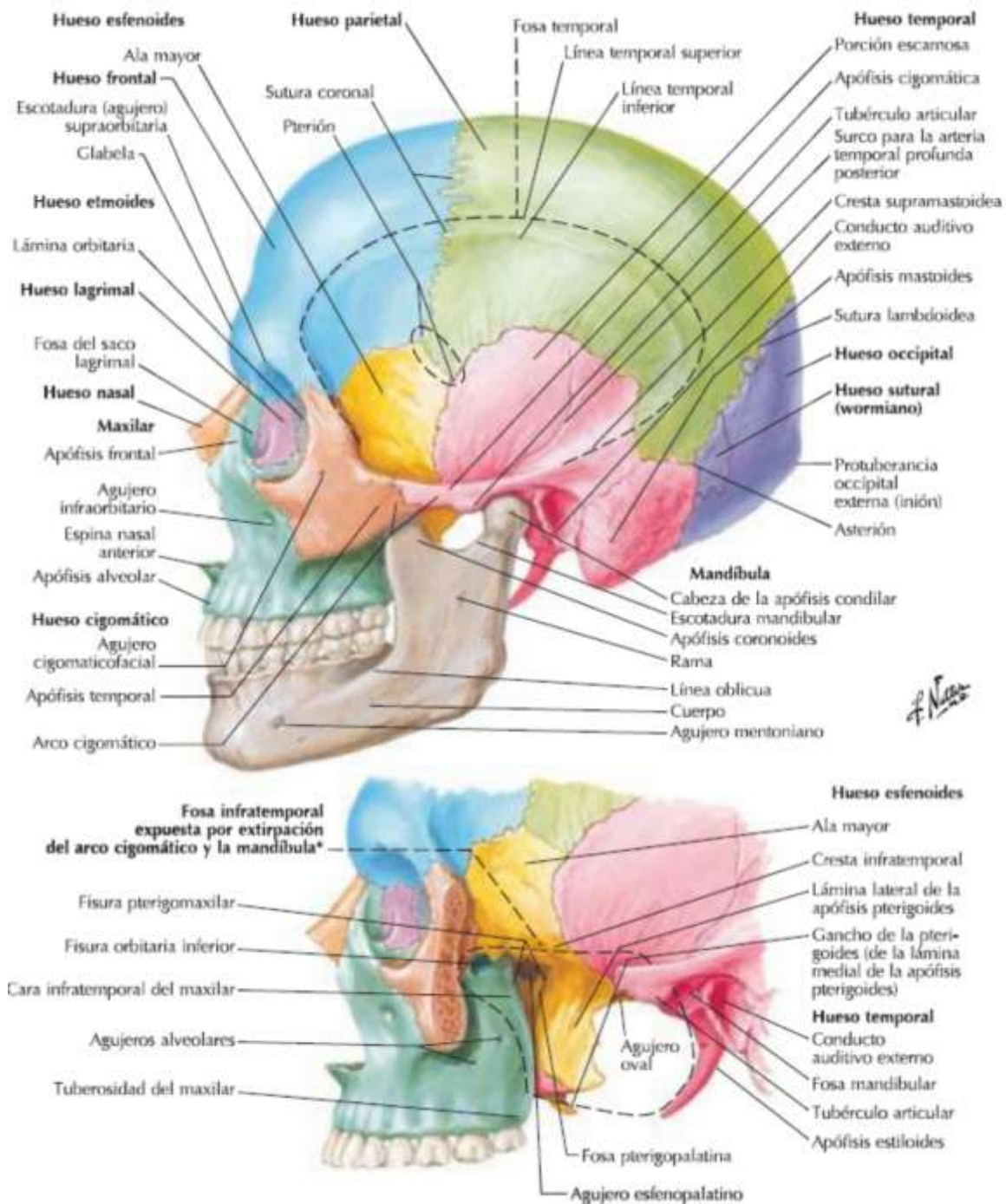

Craneo (del griego Cranion-caja osea que contiene el encefalo-) está constituido por ocho huesos: **2 Parietales, 2 Temporales, 1 Frontal, 1 Esfenoides, 1 Occipital.**



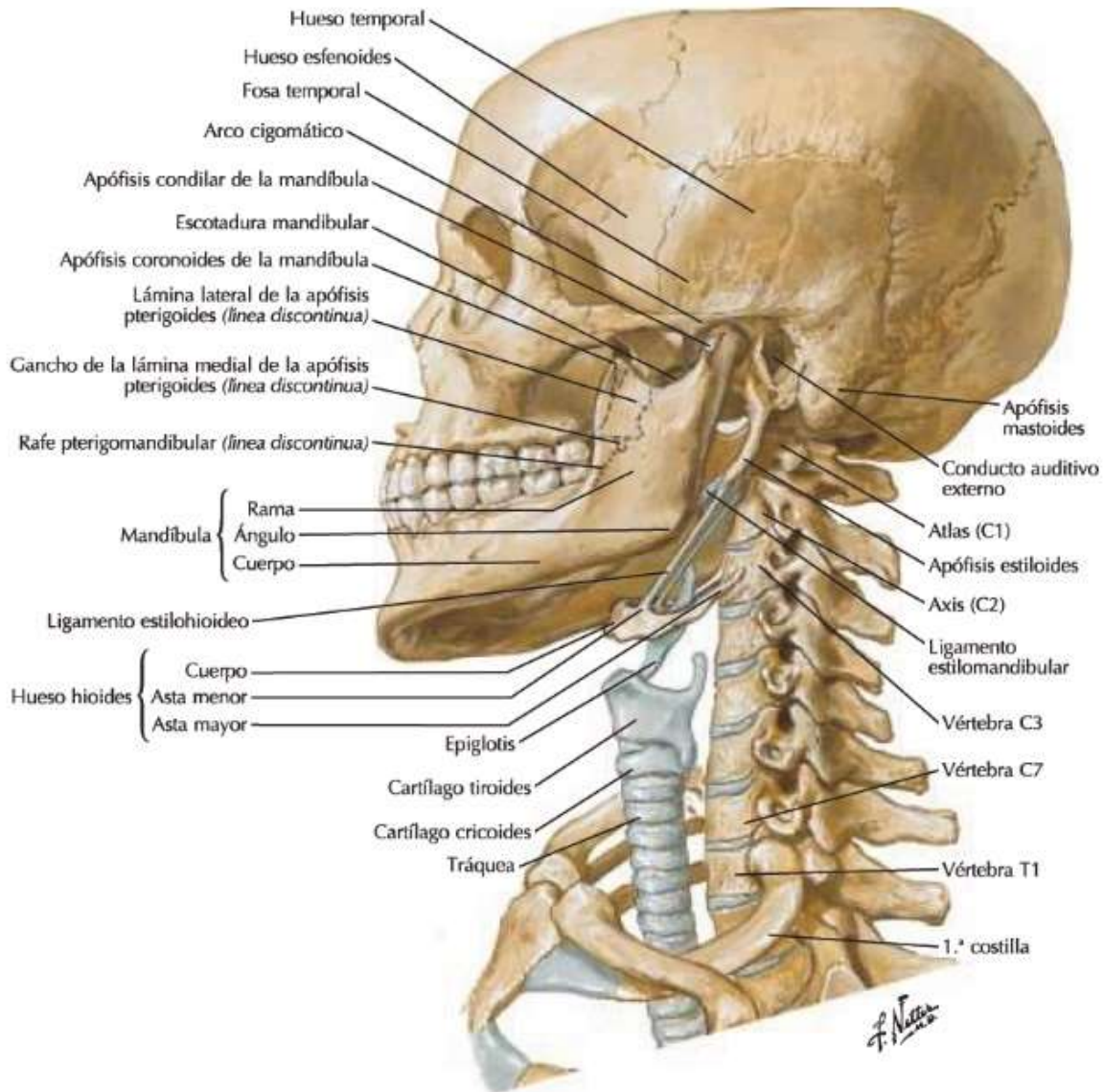

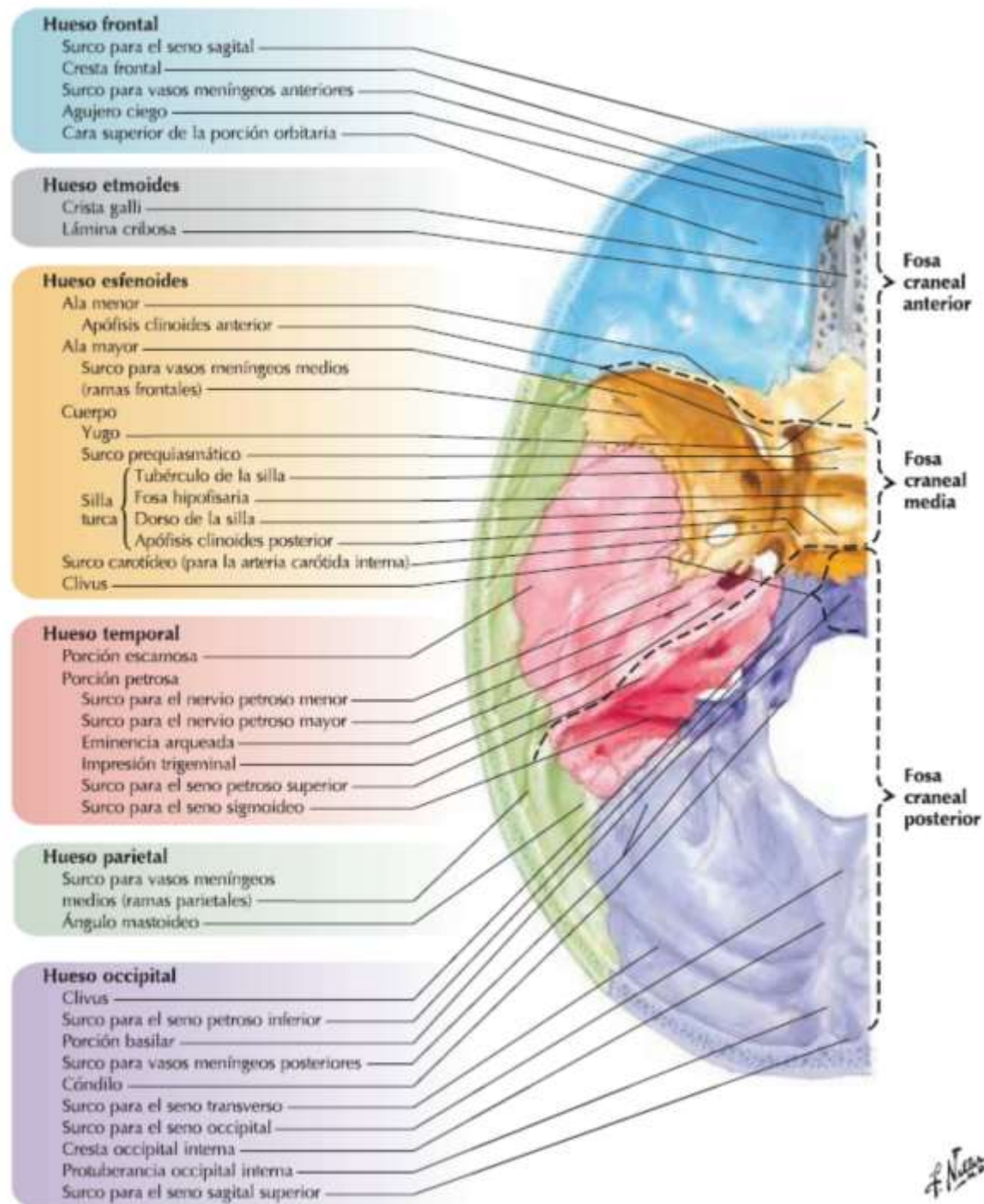

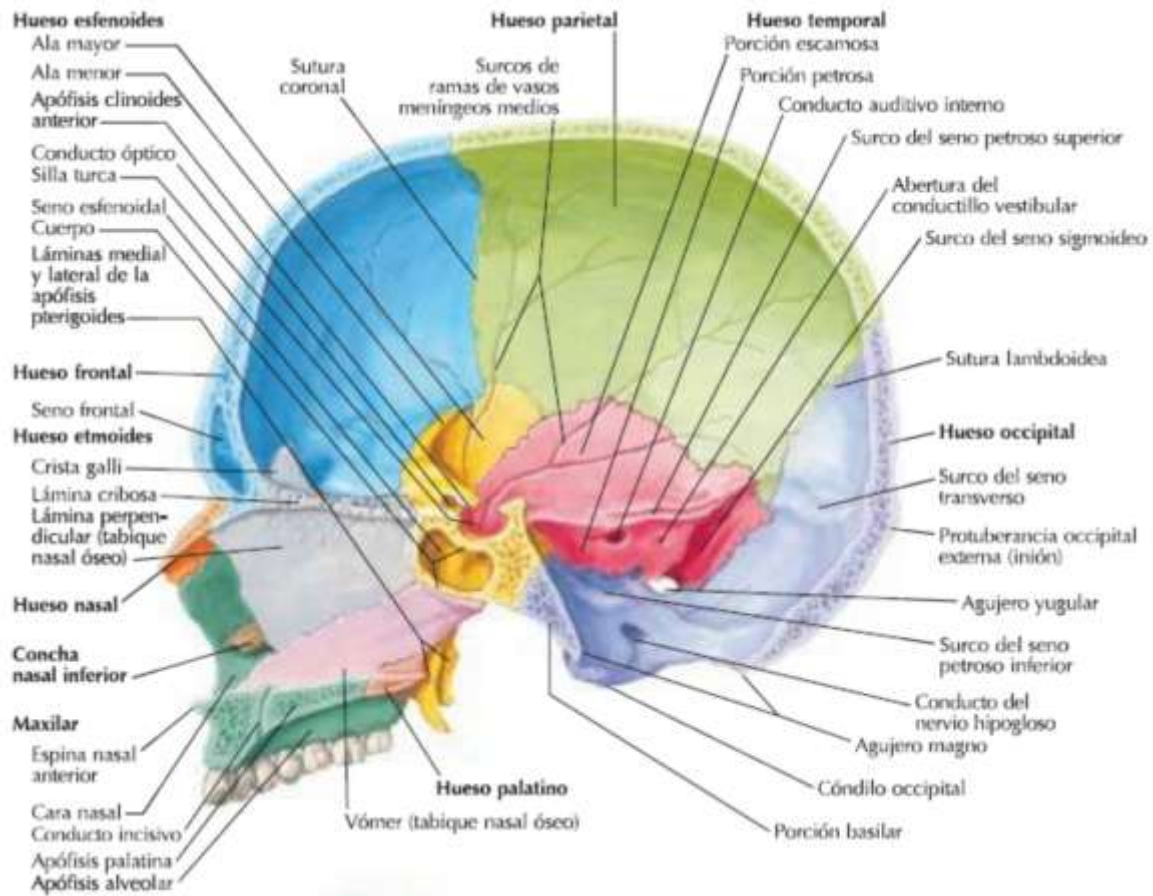

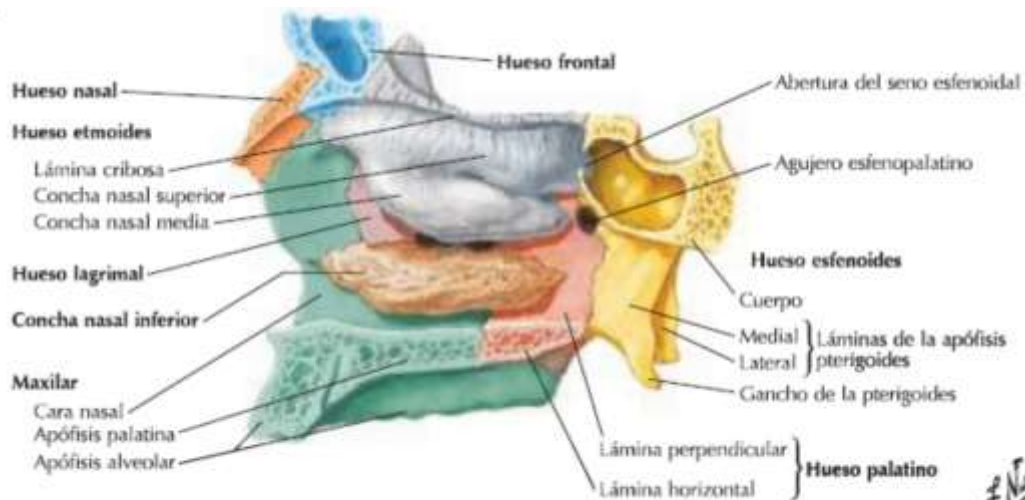

Visión de la pared nasal lateral con el tabique nasal extirpado

Huesos De La Cara

Son 14 huesos en total: 2 Huesos Nasales o Huesos Propios De La Nariz, 2 Cornetes Inferiores, 2 Huesos Palatinos, 2 Huesos Lagrimales o Unguis, 2 Huesos Malares o Cigomaticos, 2 Huesos Maxilares, 1 Vómer, 1 Mandíbula.

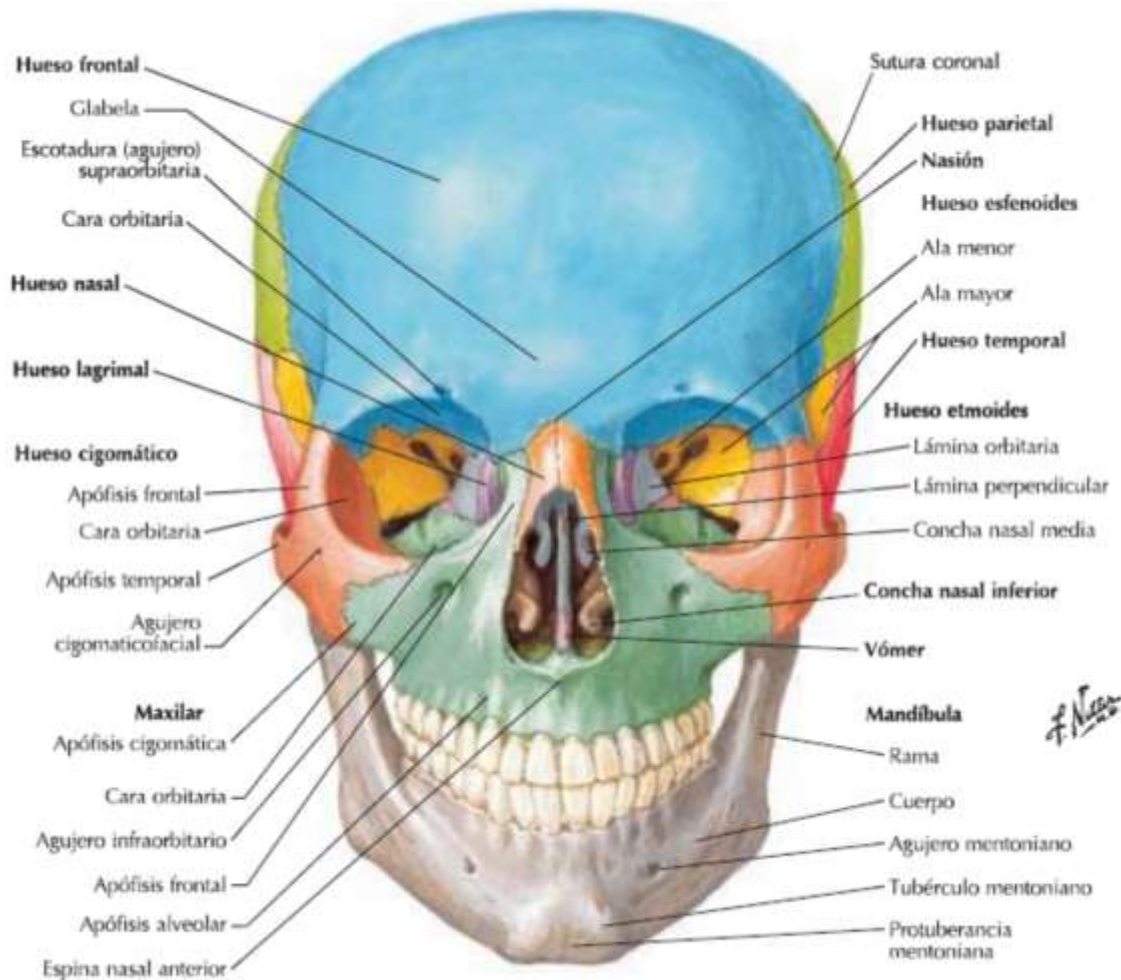

Órbita derecha: visión frontal y ligeramente lateral





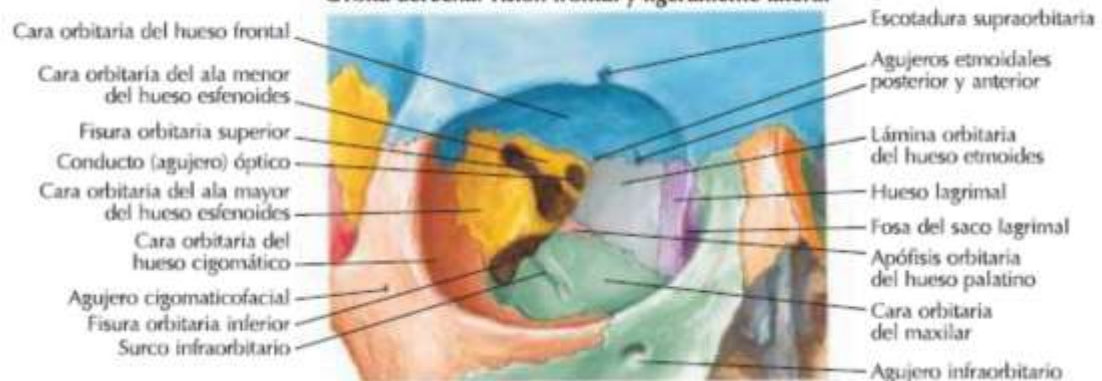

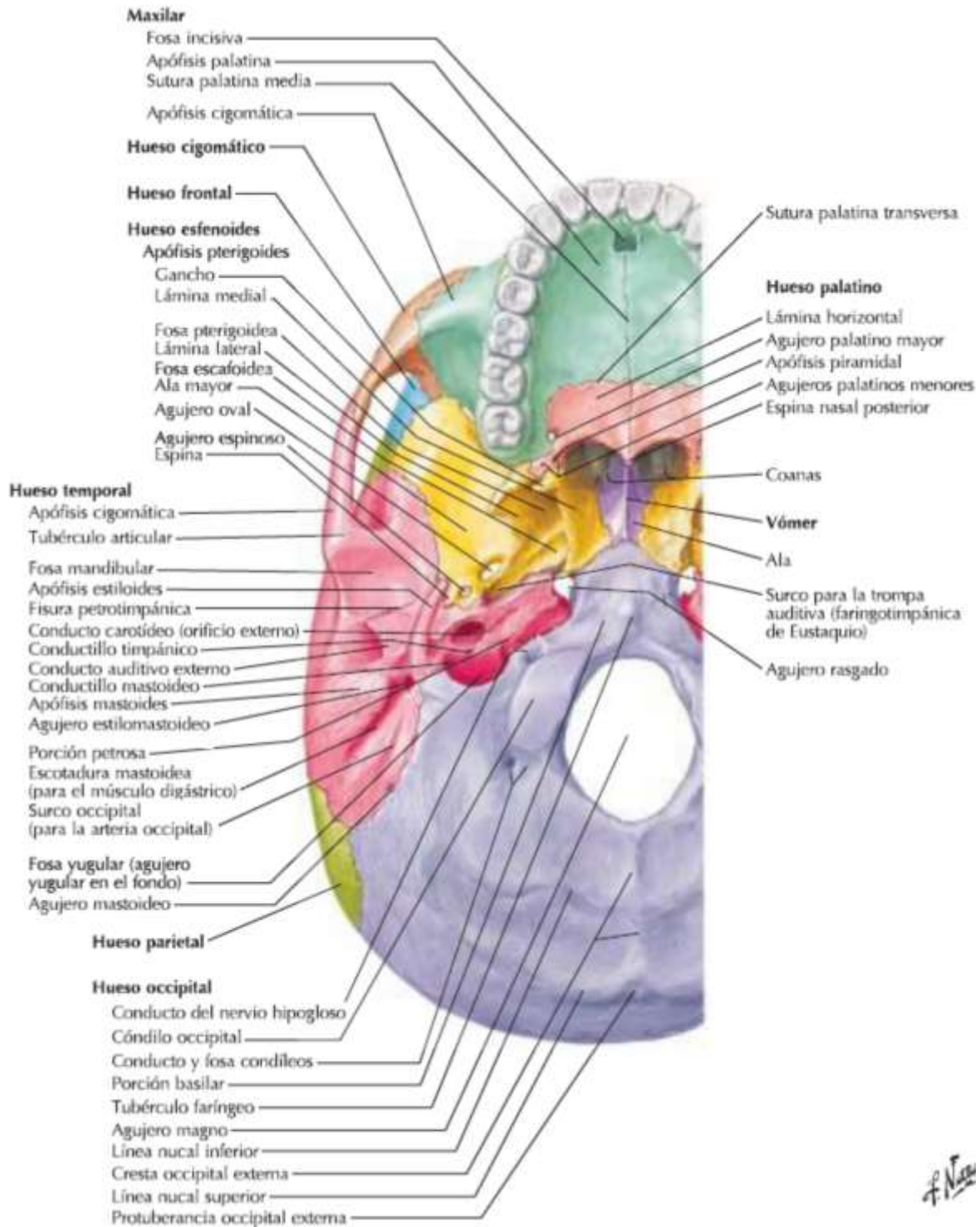

f. N. 2011





El macizo óseo de la cara presenta 7 cavidades.

1 Cavidad Bucal

2 Fosas Nasales

2 Cavidades Orbitarias

2 Fosas Pterigomaxilar

Mandíbula



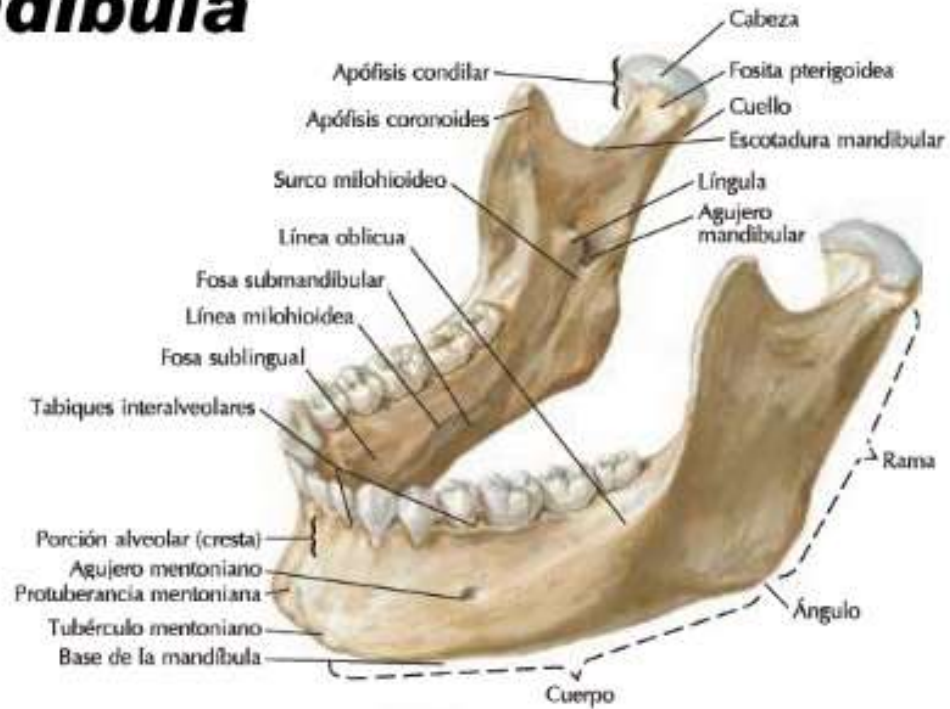

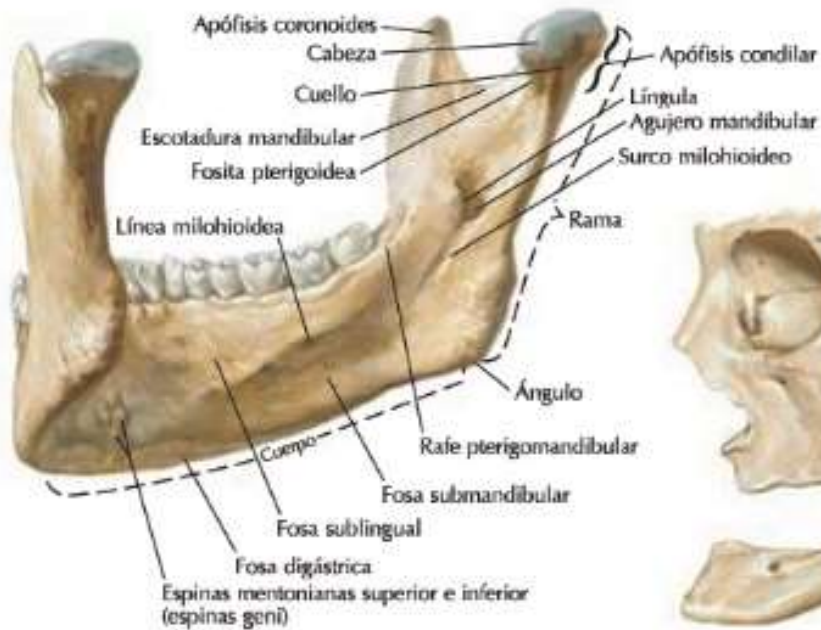

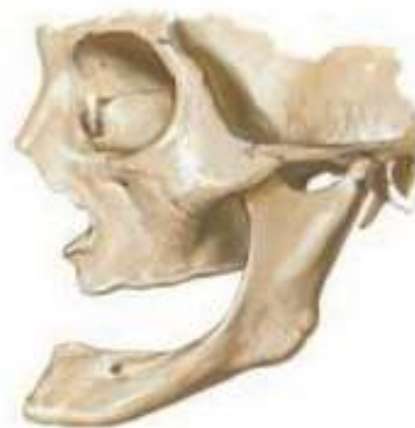

Mandíbula de persona anciana (desdentada)

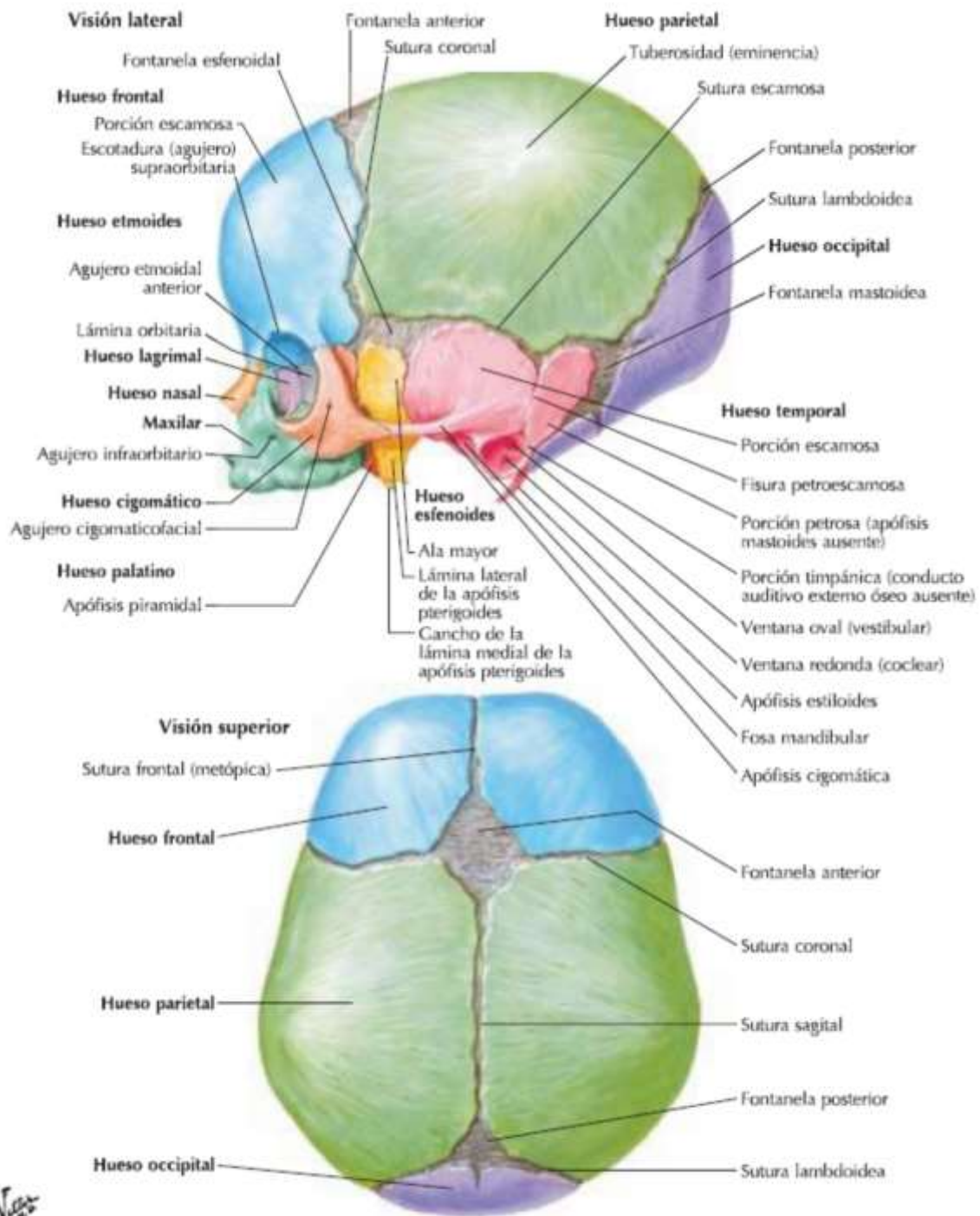

f. N. 2020

Clavícula (de *Clavis*-llave-). Es un hueso largo, par, simétrico situado en la parte anterior y superior de la caja torácica, Exactamente por arriba de la primera costilla.

Escapula (Omoplato). Hueso par, plano, de forma triangular; situado en la parte posterior y superior del tórax.

Húmero (de Humerus-hueso del brazo). Hueso par, largo, que constituye por si solo el esqueleto del brazo.



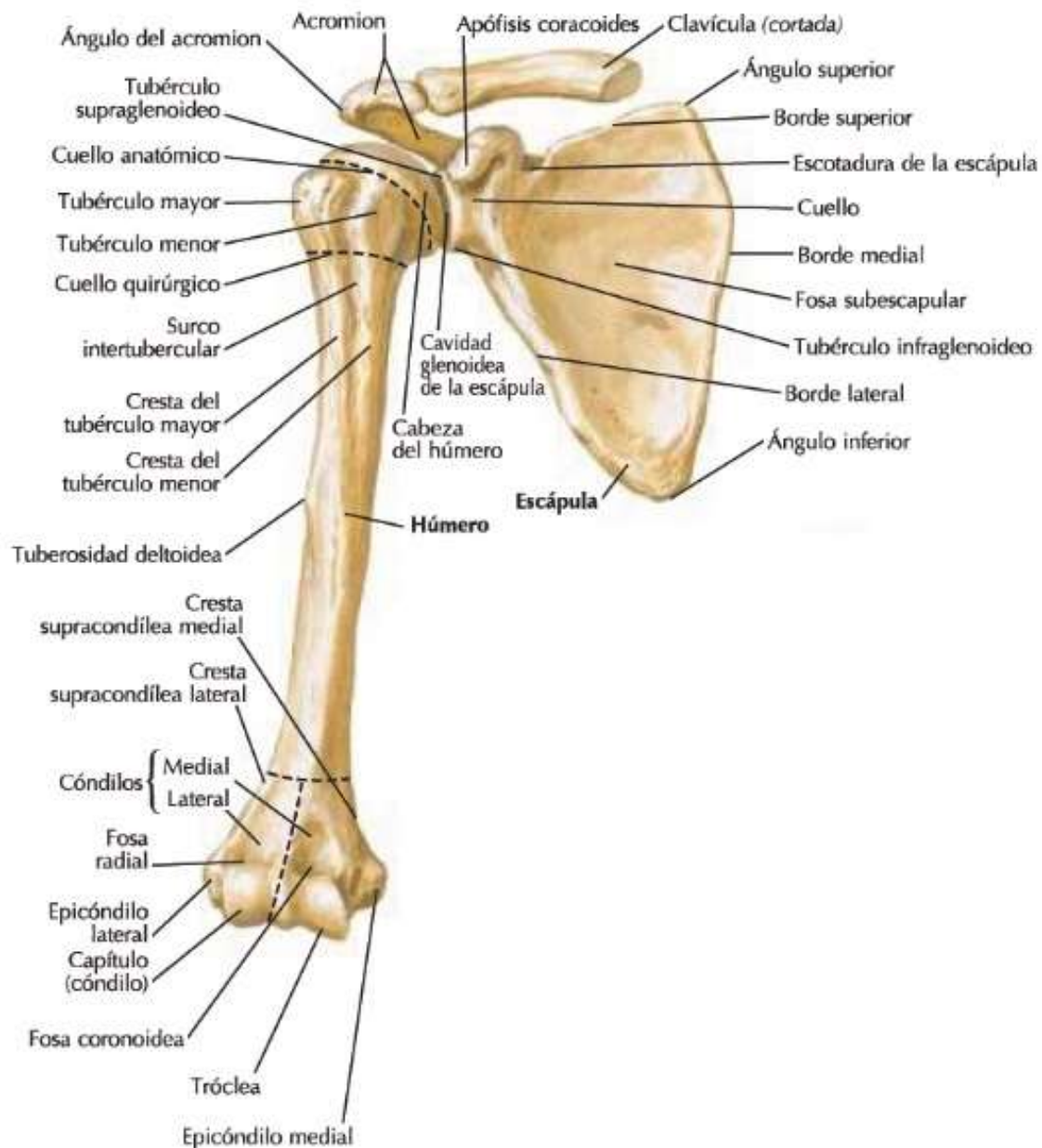

Cúbito (del latín *Ulna* y del griego *Olene*-antebrazo o codo). Es el hueso mayor del antebrazo y está situado del lado medial del radio.

Radio (Radius). Hueso largo, situado por detrás del Húmero y por afuera del Cúbito siendo más corto y pequeño; su extremidad superior presenta una cabeza, un cuello y una tuberosidad.



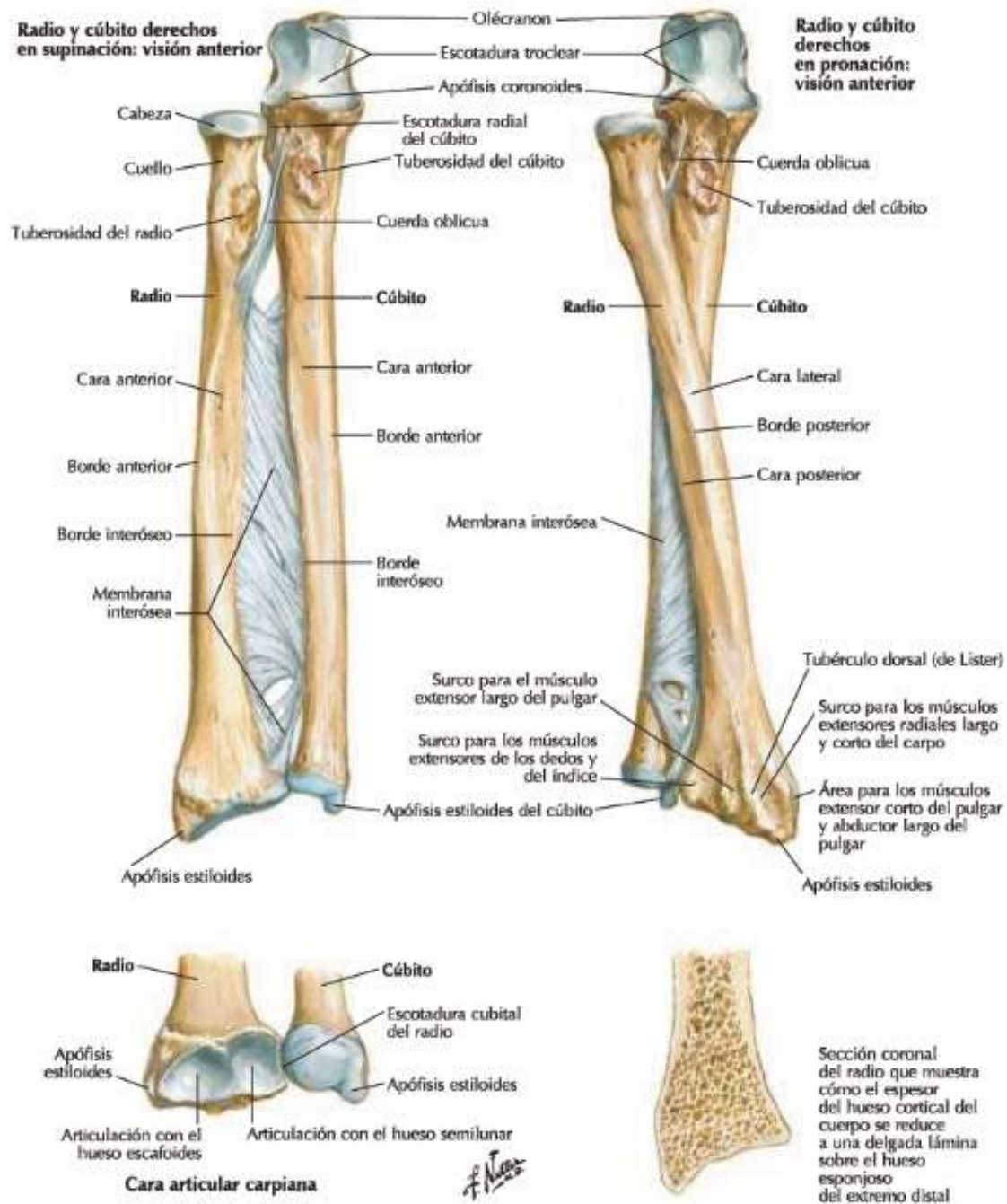

La extremidad inferior posee dos superficies articulares, una inferior que se articula con los huesos Escafoides y semilunar del carpo; otra en el lado medial, llamada Cavidad Cubital para su articulación con el Cúbito.

La fractura del tercio inferior del radio se llama **fractura de Colles**.

La **Mano** está formada por 20 huesos agrupados en tres regiones: 1. Carpo 2. Metacarpo 3. Falanges o Dedos.

Huesos Del Carpo. Son en número de 8, todos pequeños e irregulares cuboideos, colocados en 2 hileras: una superior; otra inferior.

Hilera superior de lado externo al interno:

- Escafoides
- Semilunar
- Piramidal
- Pisiforme

Hilera inferior de lado externo al interno:

- Trapecio
- Trapezoide
- Hueso Grande
- Ganchoso



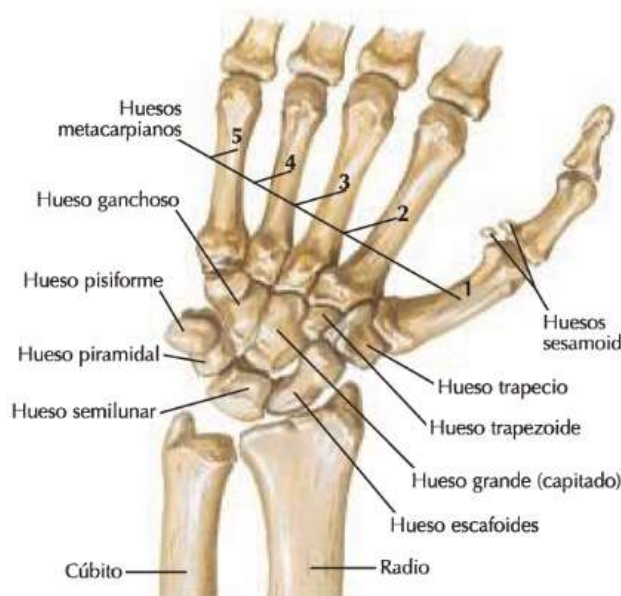

Posición de los huesos del carpo con la mano en abducción: visión anterior (palmar)



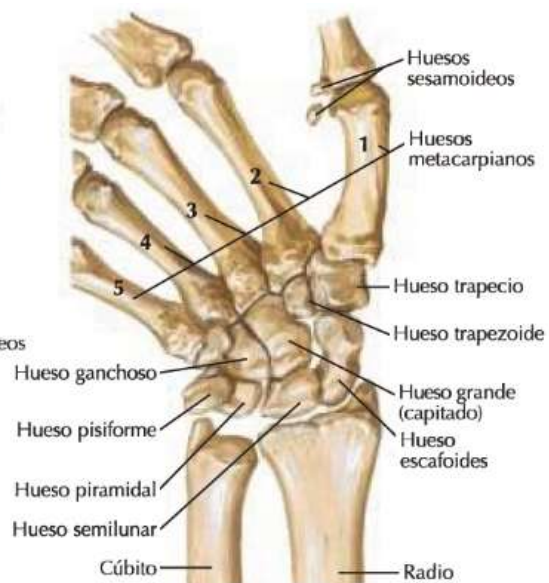

Posición de los huesos del carpo con la mano en aducción: visión anterior (palmar)

Huesos Del Metacarpo: los dedos en numero de 5 y clasificados de fuera adentro como 1°,2°,3°, etc., llevan respectivamente los nombres de:

- Pulgar
- Indice
- Medio
- Anular
- Meñique



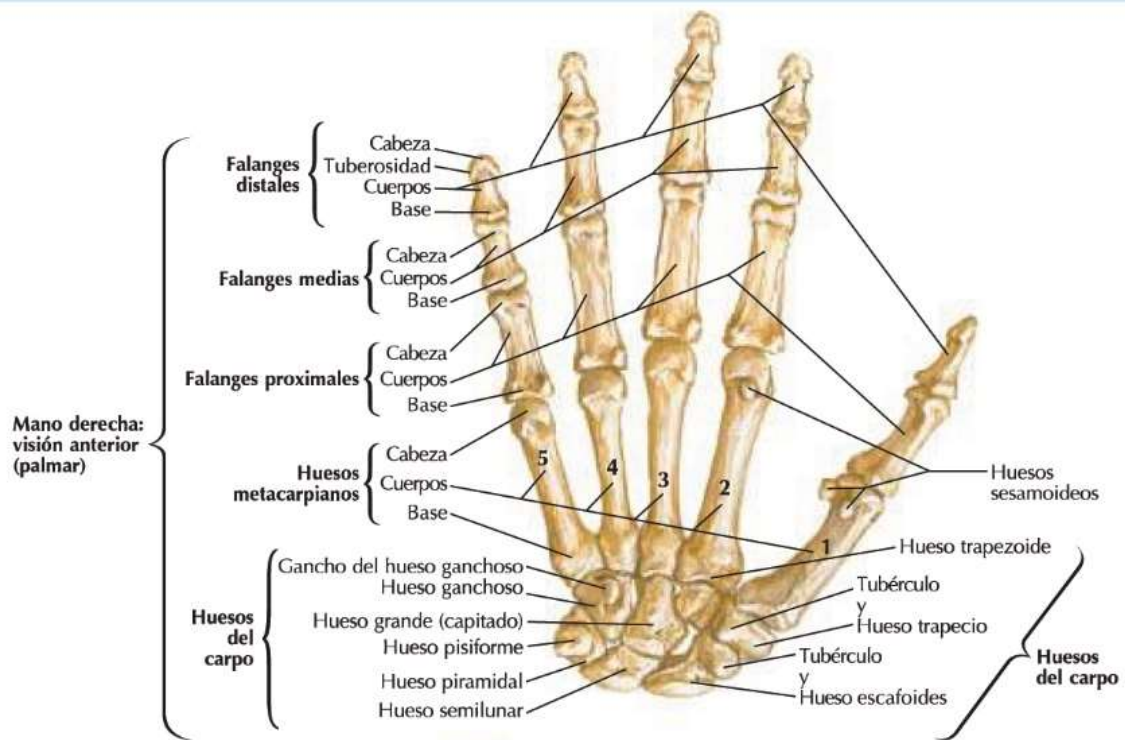

Huesos De La Cadera. Esta constituida por un solo hueso, llamado Hueso Coxal o Hueso Iliaco. Este es un hueso par que al articularse por delante con el del lado opuesto, forman el **Arco Pubiano**; este arco completado hacia atrás con el Sacro Cóccix forma el **Cinturon Pelvico**.

La **Pelvis** así llamada por su semejanza a una vasija, esta construida por 4 huesos:

Los 2 Iliacos que forman la parte delantera y lateral.
El Sacro y el Coxis.



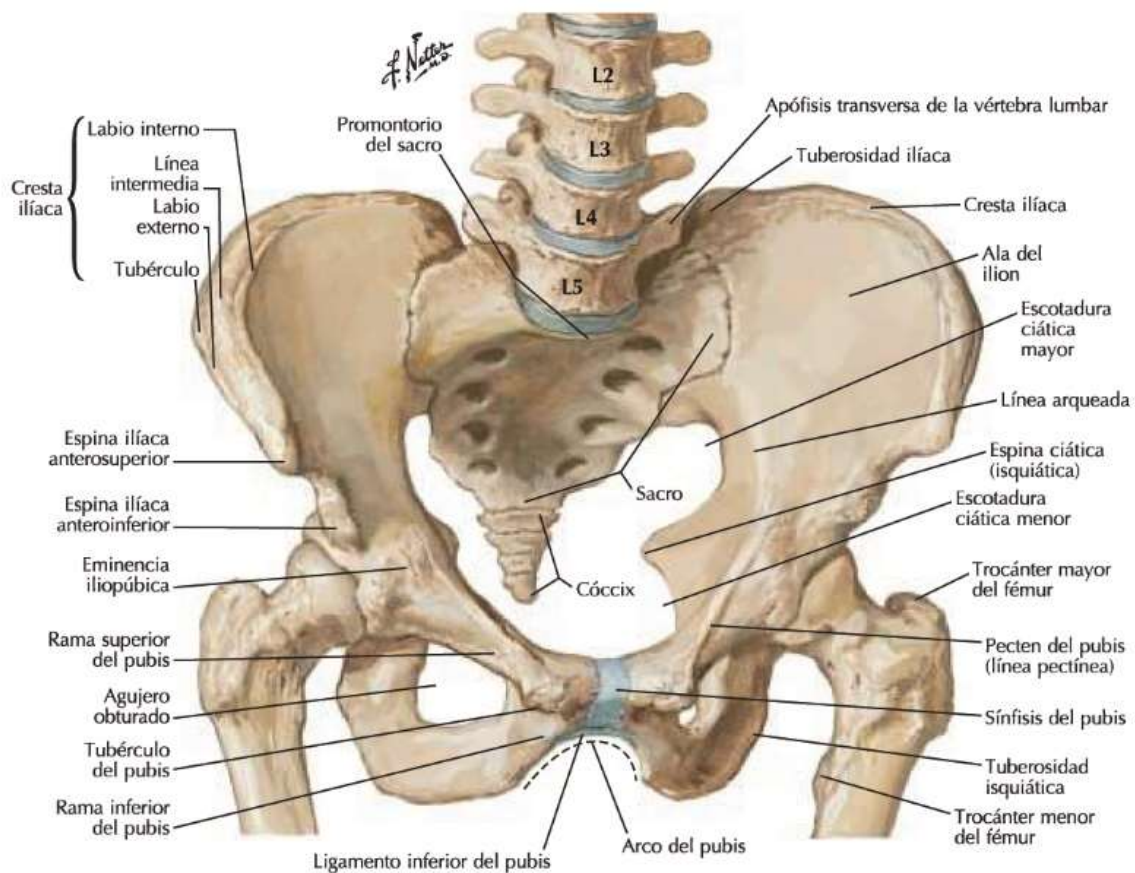

Ilión. Porción superior y mas ancha, es la que forma la prominencia de la cadera.

Esquion. Es la porción inferior y la mas fuerte.

Pubis. Es la parte que forma el frente de la pelvis, precisamente el arco puviano.



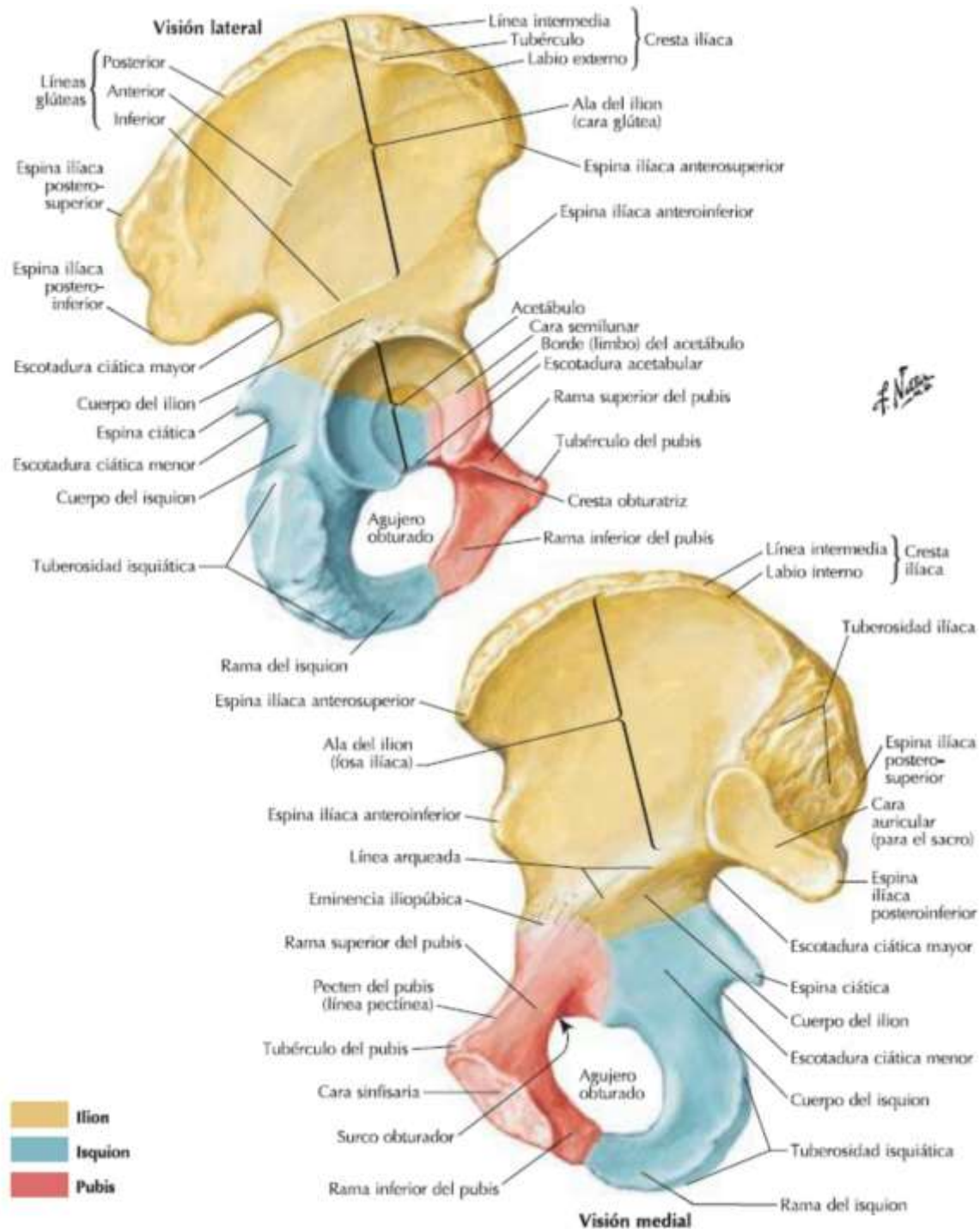

La Pelvis de la mujer se diferencia de la del hombre por características que la hacen más adecuadas para desempeñar las funciones del embarazo y el parto.



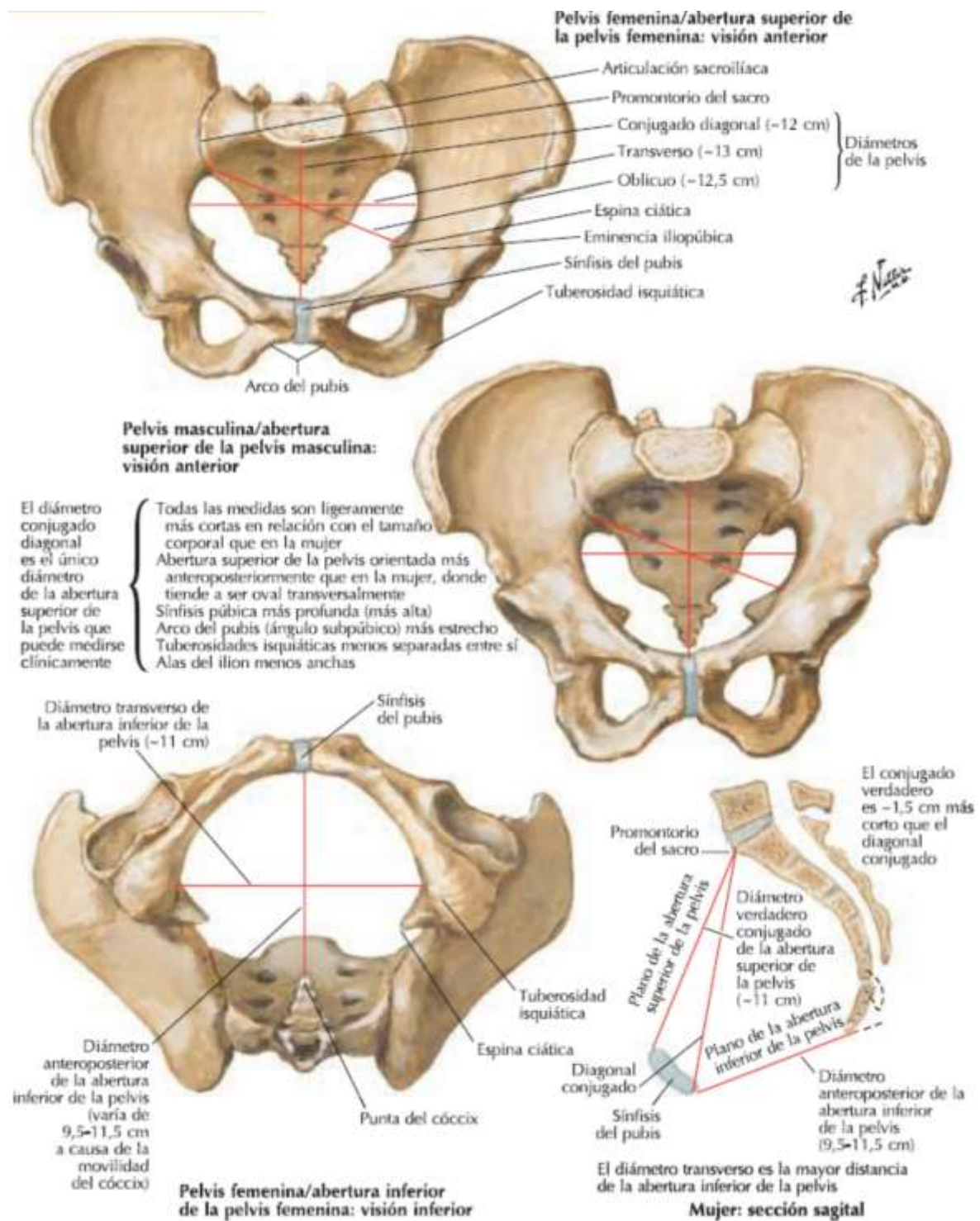

Características de la Pelvis Femenina.

- Es un poco menos profunda
- Más ancha
- Los estrechos más ovalados
- Los huesos más ligeros y lisos
- El Cóccix más movable
- El Arco Subpubiano es mayor que un ángulo recto
- Los agujeros obturados son irregularmente triangulares u ovalados y su eje mayor con tendencia a la horizontalidad.

Órganos Intrapelvicos

- Uréteres
- Vejiga
- Uretra

Genitales Masculinos Internos

- Testículos
- Epidídimos
- Conductos Deferentes
- Vesículas Seminales
- Conductos Eyaculadores
- Próstata
- Glándulas Bulboureterales

Genitales Femeninos Internos

- Útero
- Trompas Uterinas
- Ovarios
- Vagina

Fémur o Femoris (de *Fémur*-hueso del muslo-). Es el hueso más largo del cuerpo.



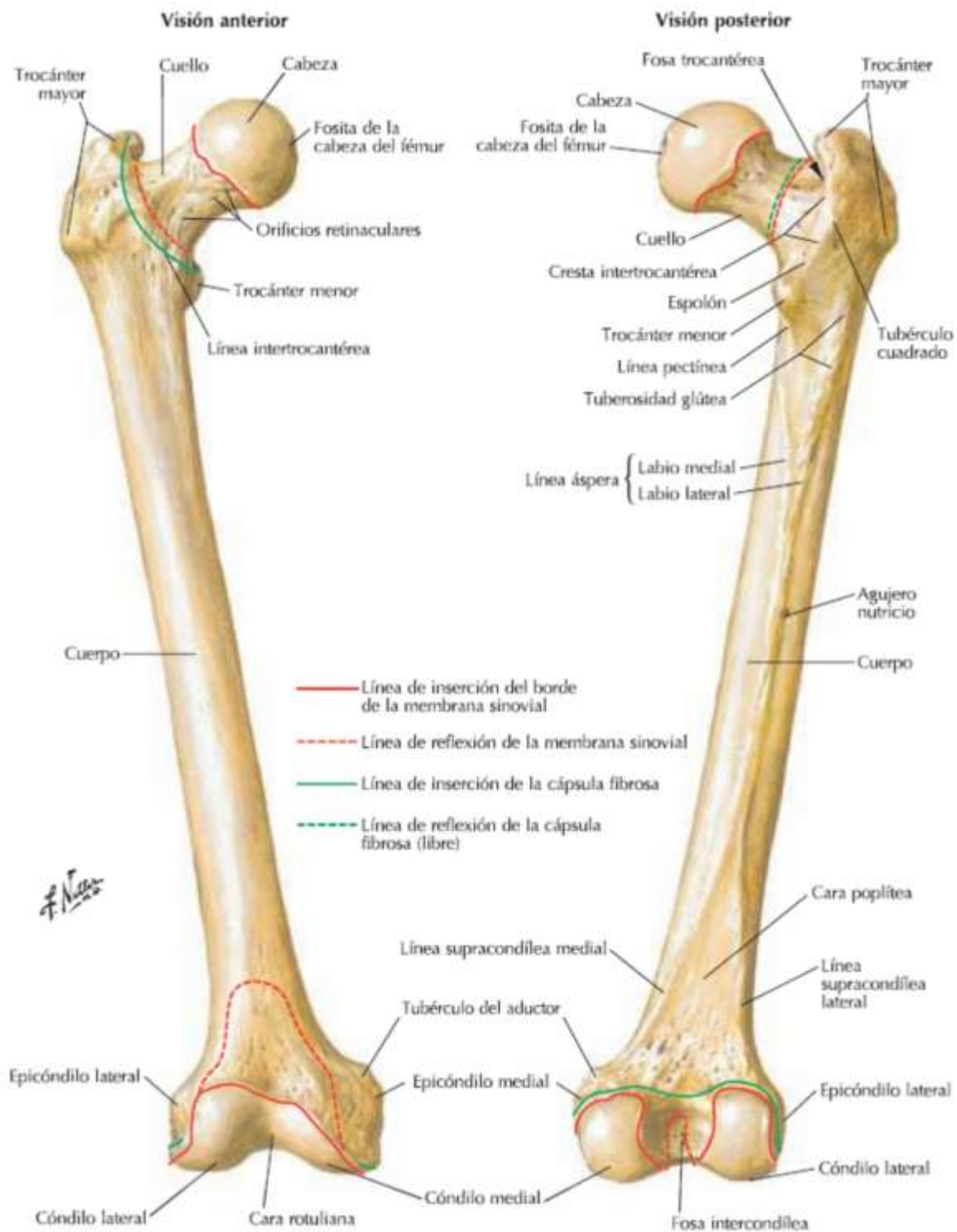

Rotula (*Patella* diminutivo del latín de *Patina*-cazuela-). Es un hueso considerado como sesamoideo, triangular, plano y pequeño.



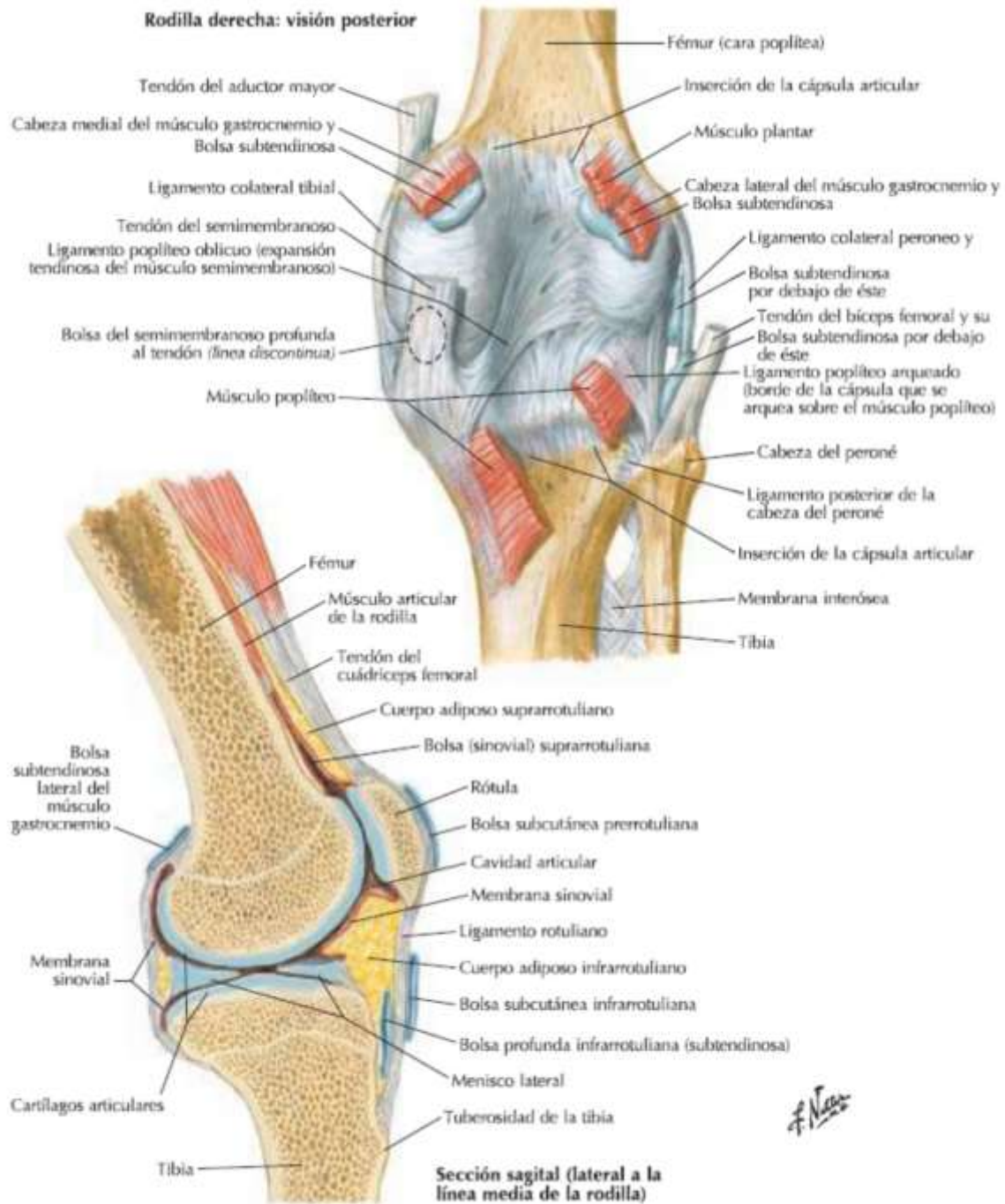

Tibia (del latín *Tibia*-Flauta-). Está situado en la parte anterior y medial de la pierna.

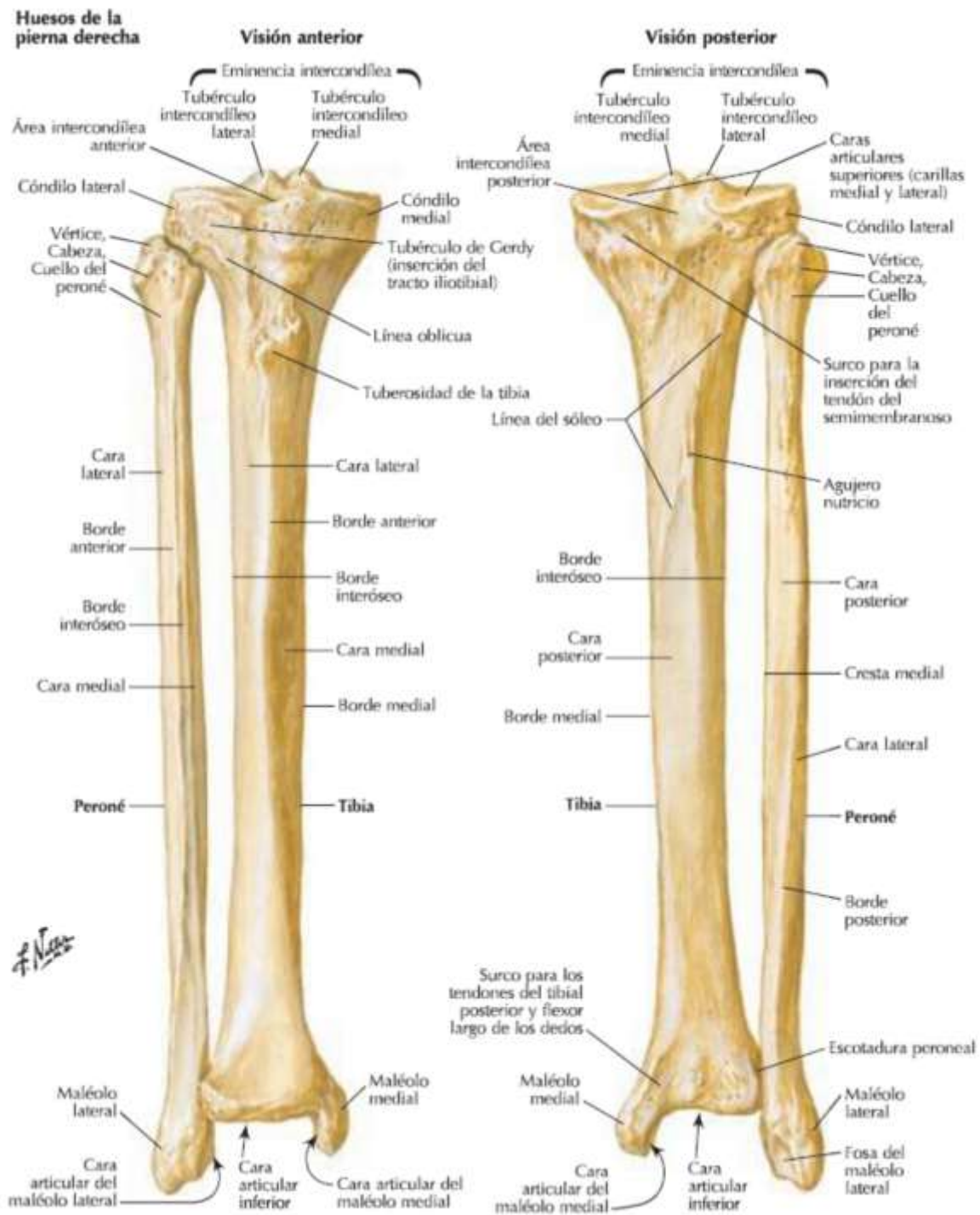

Peroné o Fíbula (del griego *Peroné*-clave- y del latín *Figbula*-alfiler o aguja larga-). Es un hueso largo situado por afuera de la tibia, con la cual es paralelo.



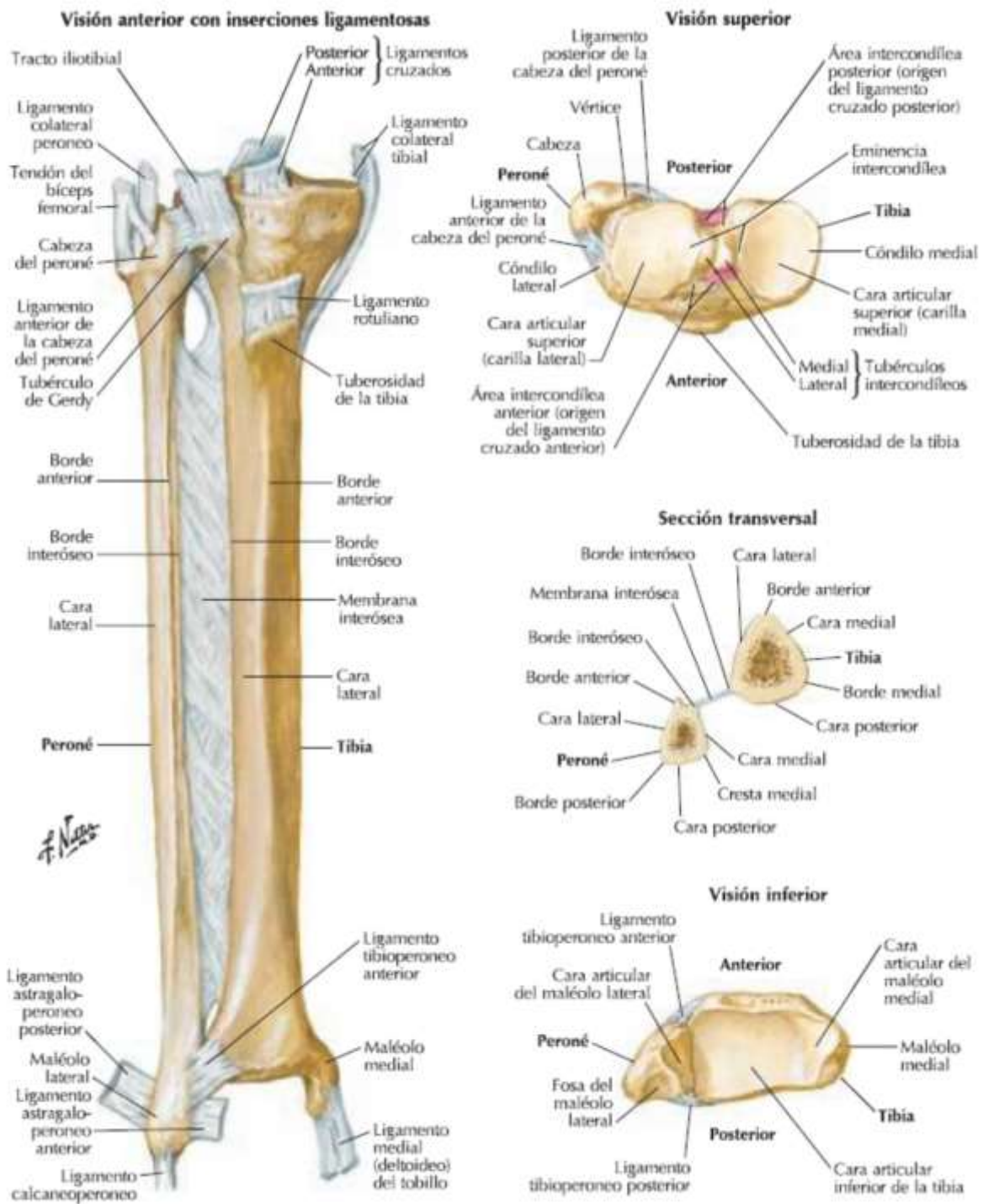

Tarso (del griego Tarsos-la parte de los pies situada entre los dedos y el talón-). Primitivamente comprendía el estudio de todo el pie, actualmente se entiende por Tarso, solamente la parte posterior formada por 7 huesos, últimamente unidos entre sí formando una sola masa dispuesta en dos filas: una posterior y otra anterior y entre ambas filas, un hueso intermedio.

Metatarso (de Meta-más allá, el siguiente-). Está formado por 5 huesos llamados Metatarsianos y se denominan contando de dentro afuera como primero, segundo, tercero, etc.



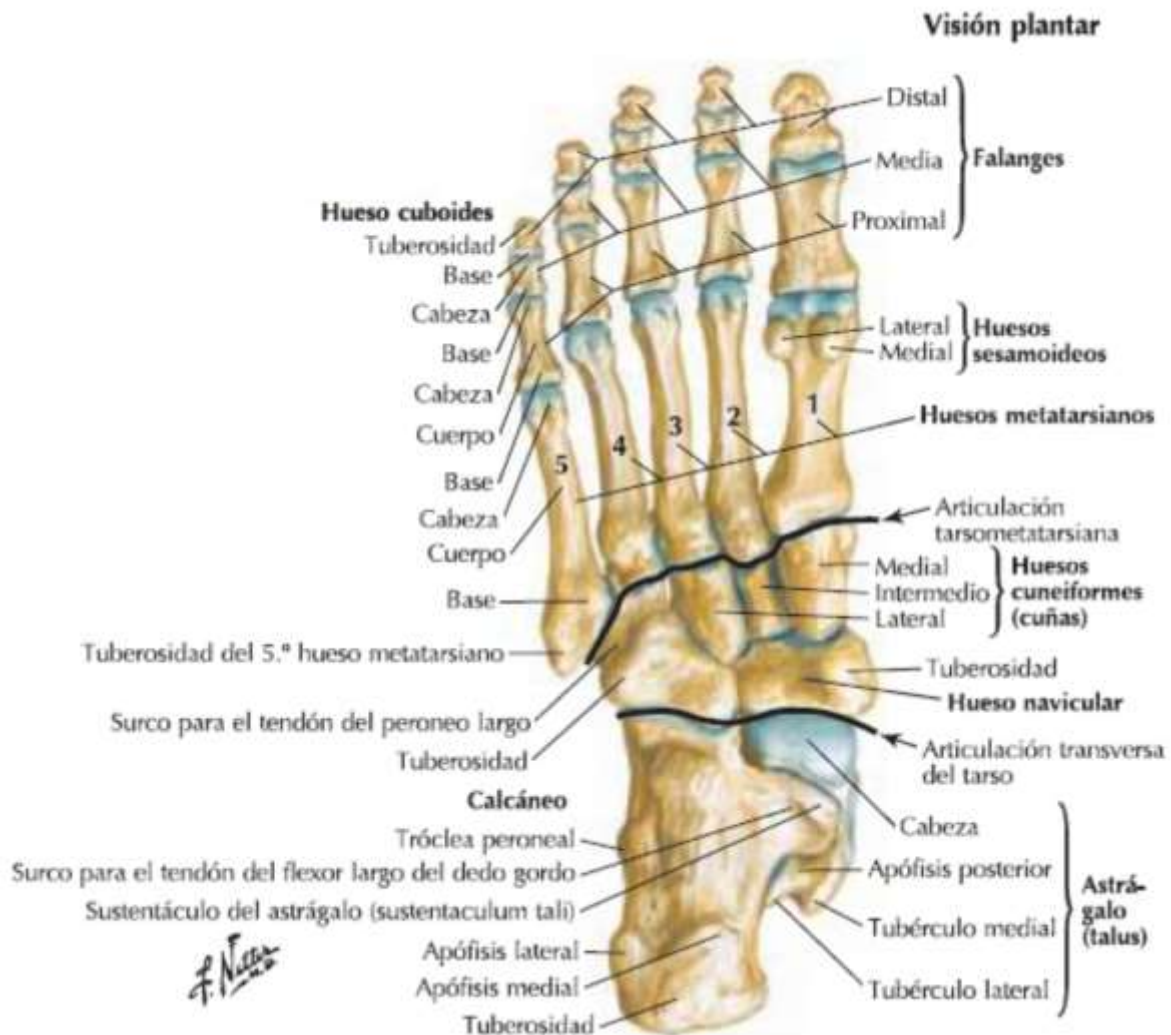

Huesos De Los Dedos. Los dedos de los pies son 5 y se numeran de dentro afuera como primero, segundo, tercero, etc.



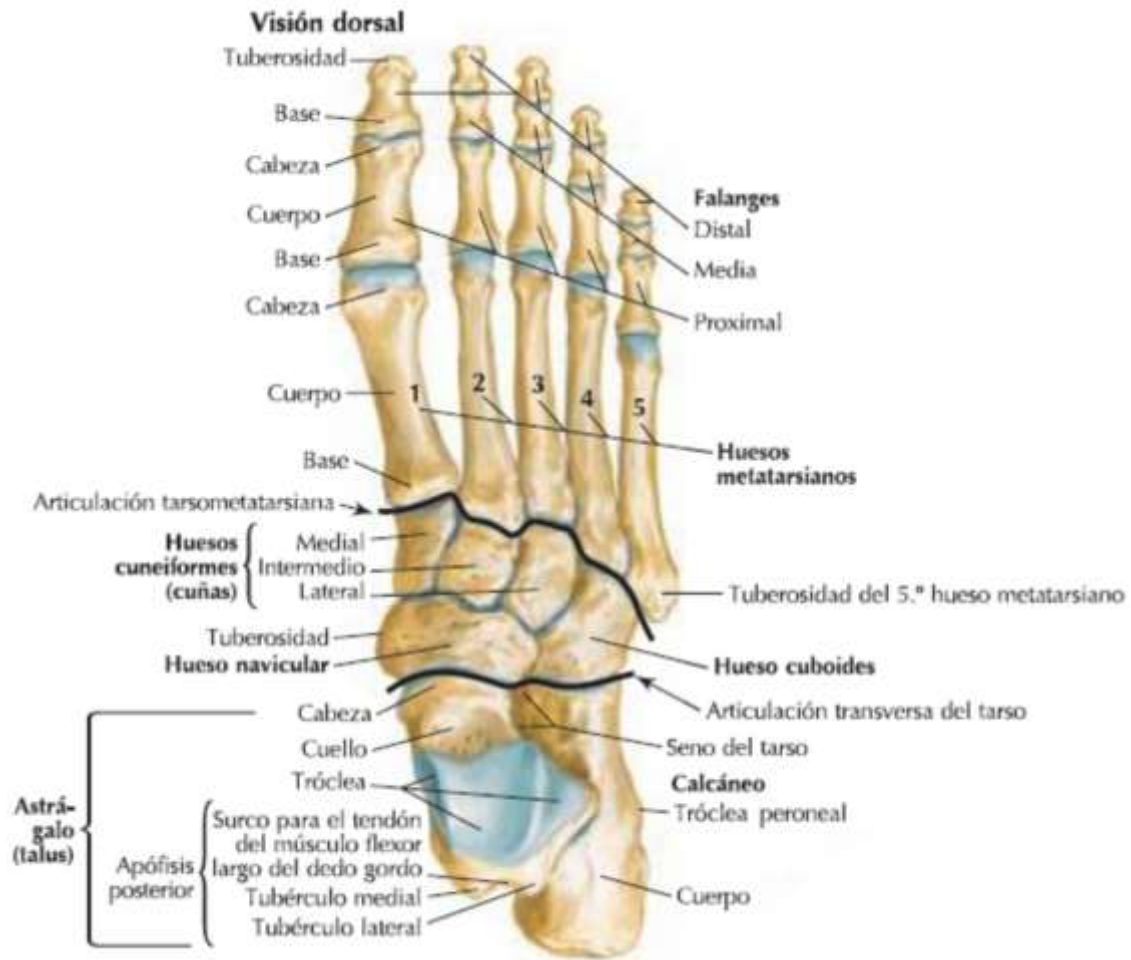

Visión lateral



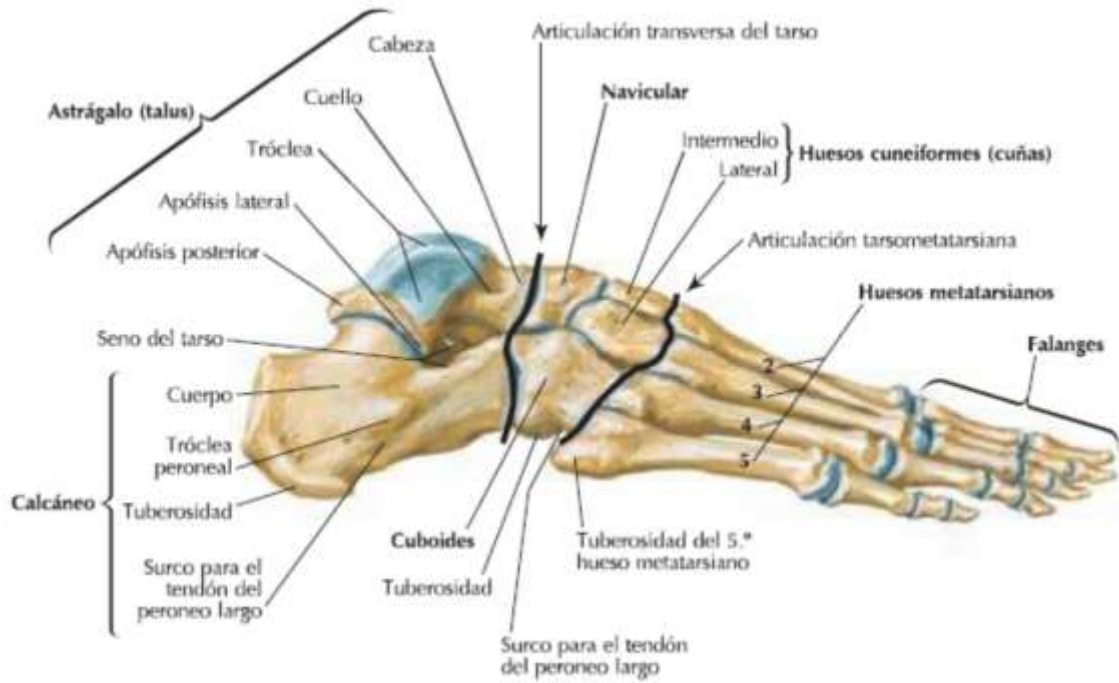

Visión medial



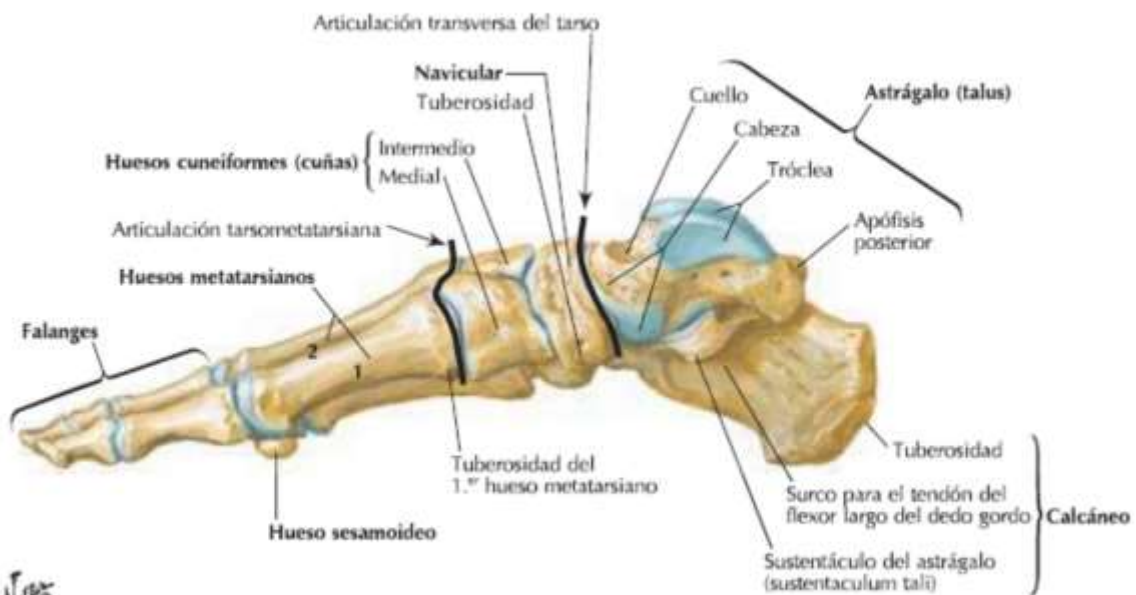

Handwritten signature/initials.

Pie derecho

